

IMAGES CLINIQUES VSCAN

SOURCE : gehealthcare.fr



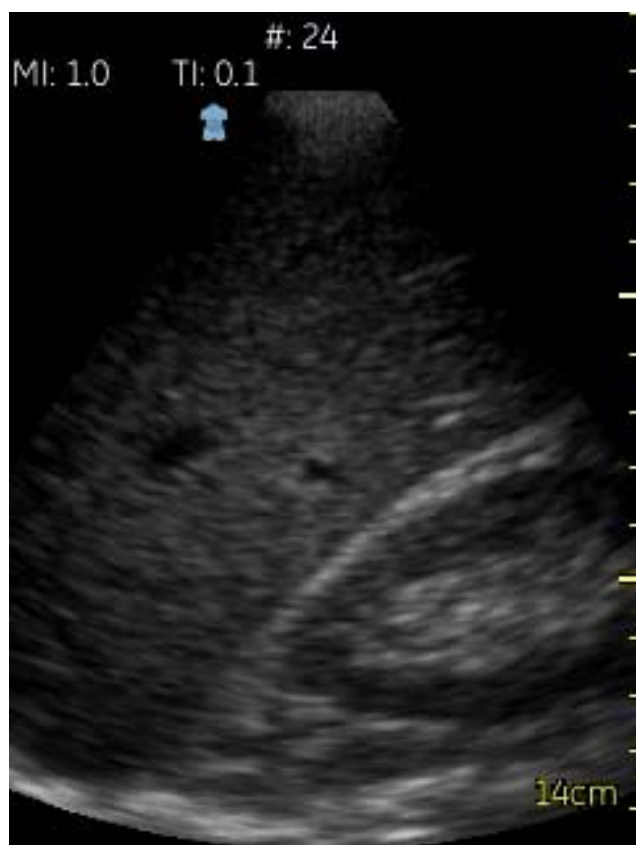

Espace hépatorénal



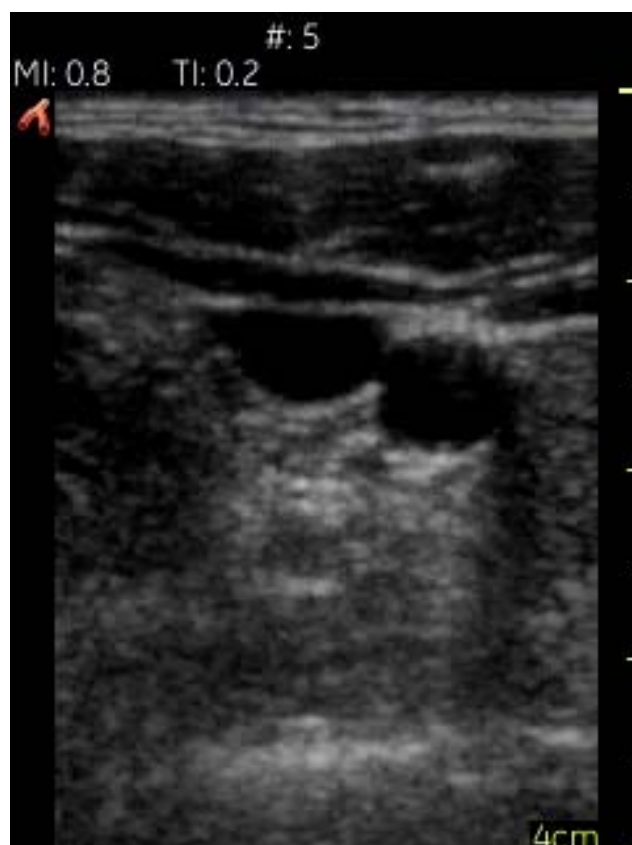

Veine jugulaire



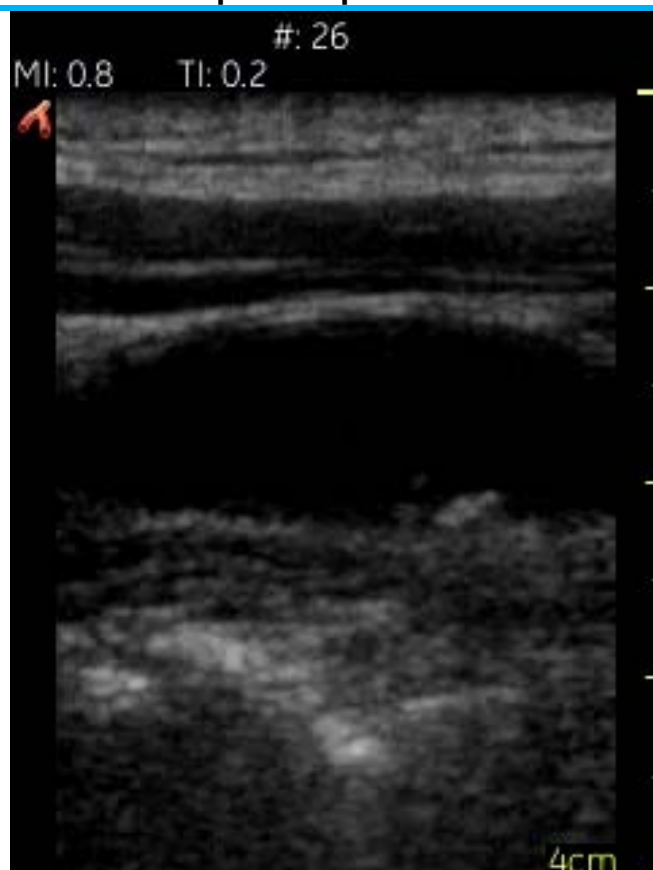

Artère carotide



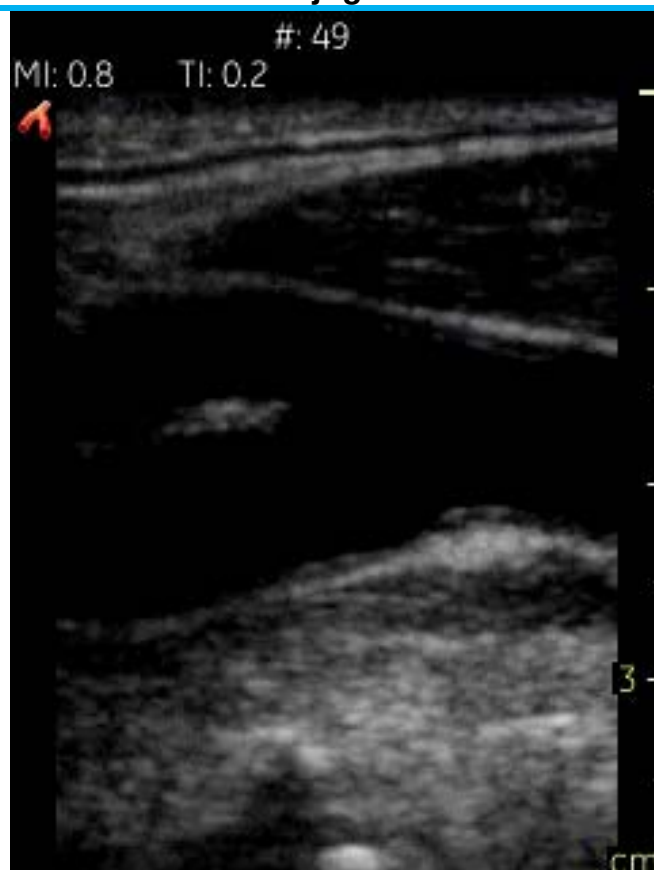

Bifurcation carotidienne



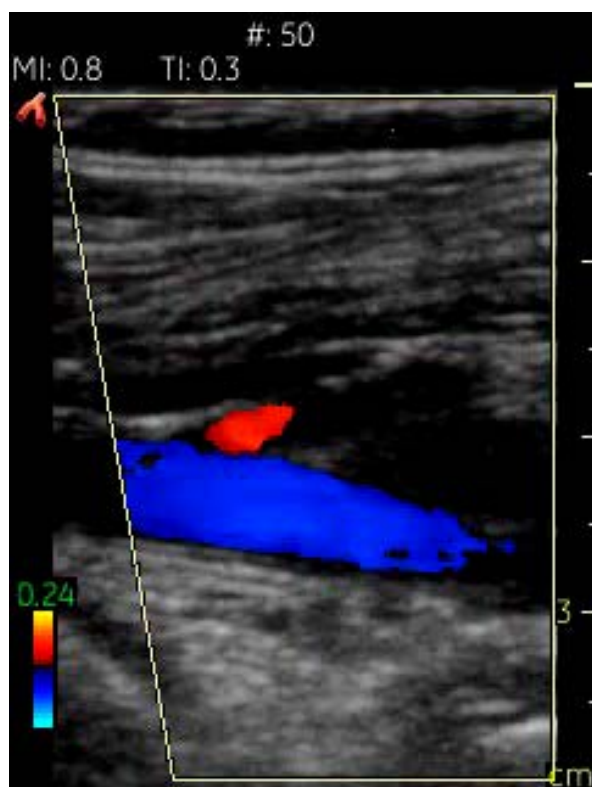

Vaisseaux poplités avec écoulement en couleur



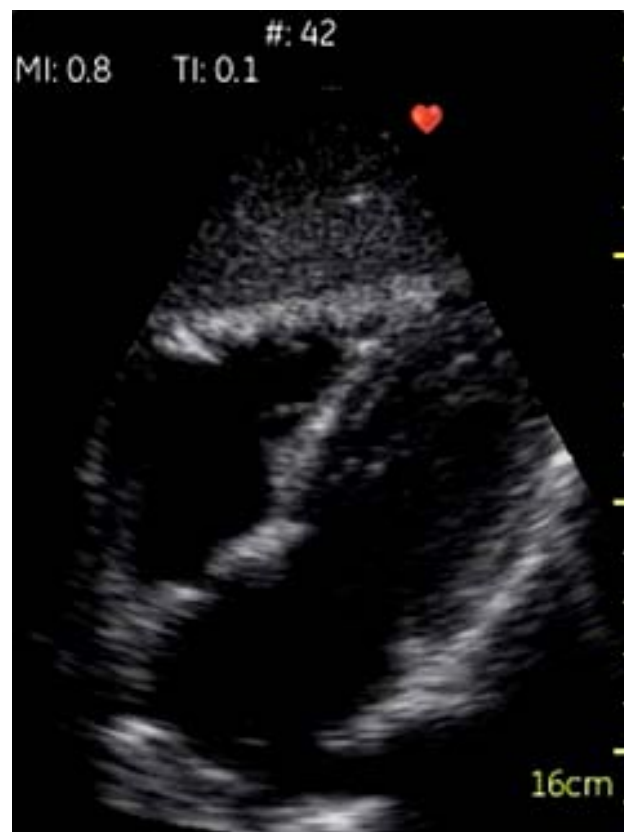

Cardiaque sous-costal



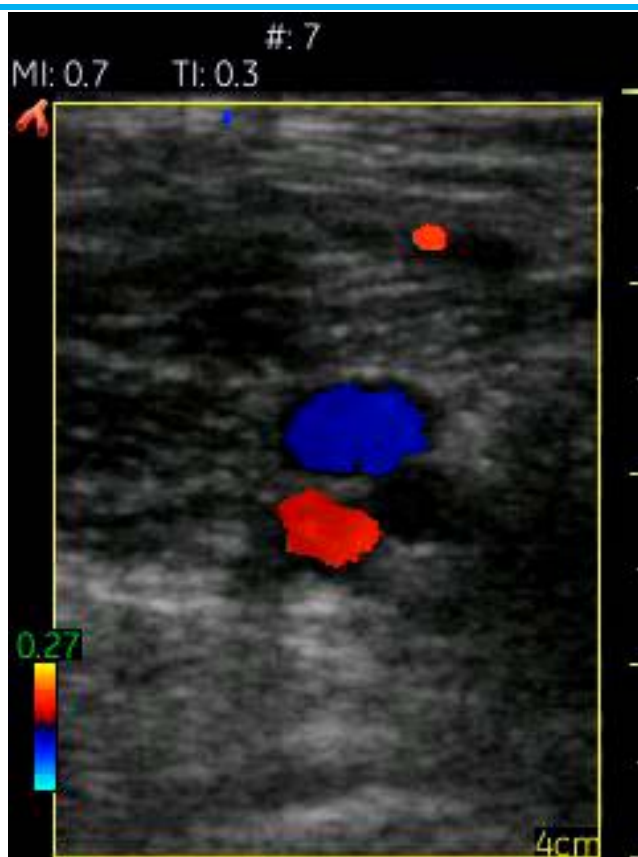

Vaisseaux poplités avec écoulement en couleur



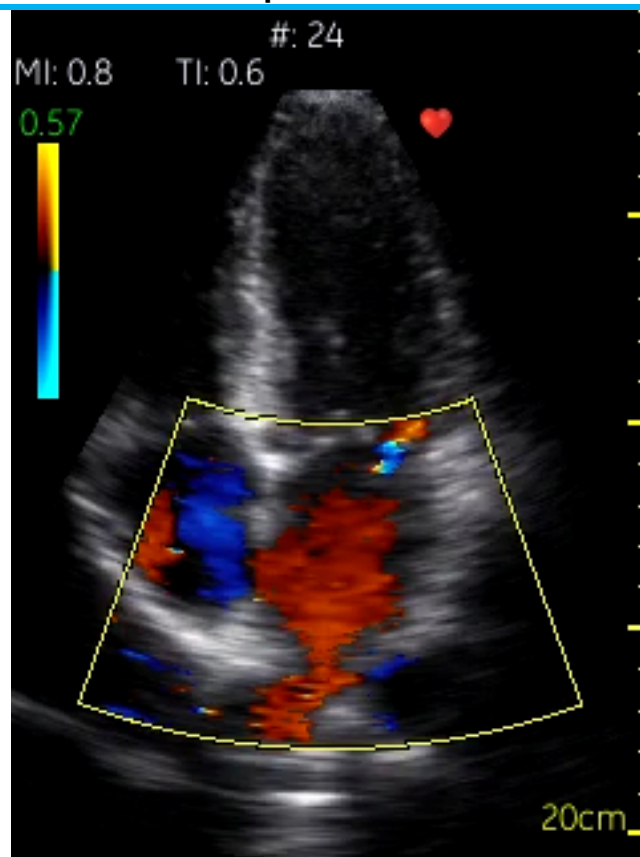

Cardiaque apical 4 cavités avec écoulement en couleur



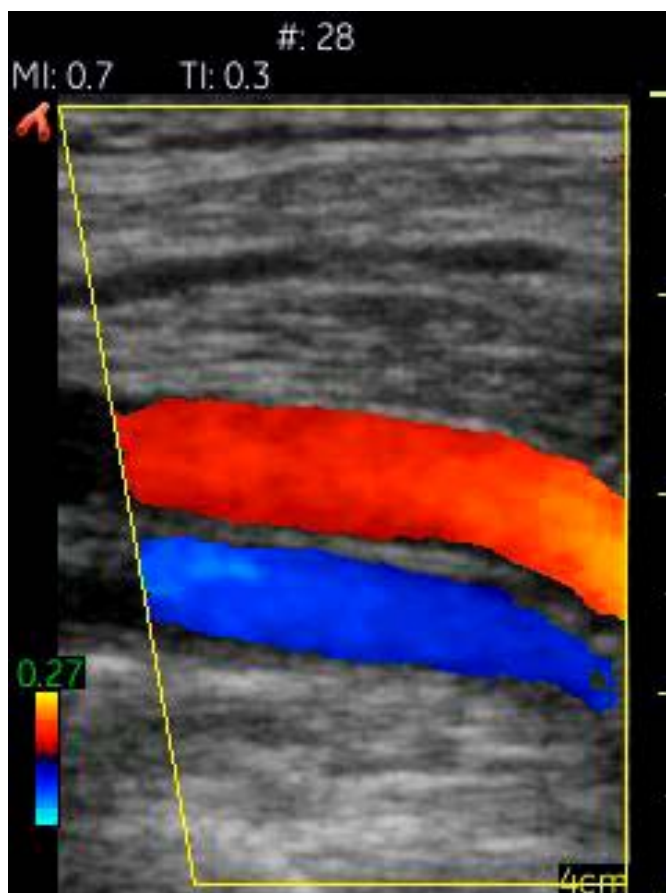

Vaisseaux fémoraux distaux avec écoulement en couleur



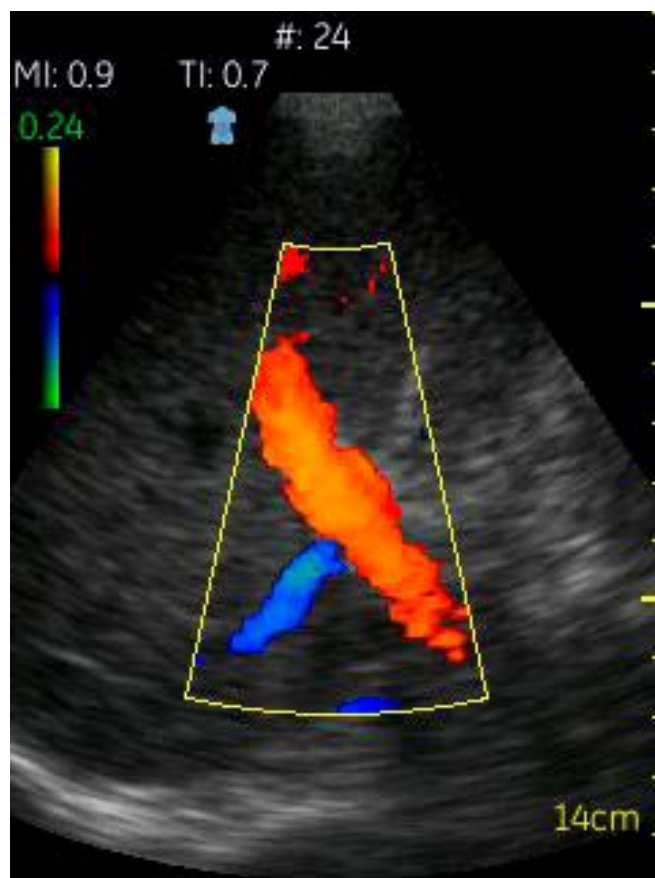

Artère et veine portes hépatiques avec écoulement en couleur



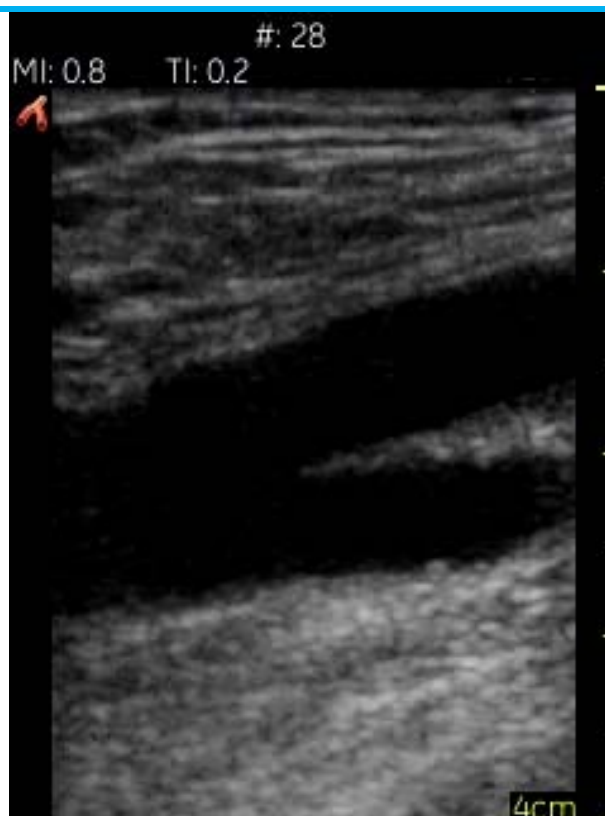

Vaisseaux fémoraux